

LES ÉTAPES DE L'EXAMEN ORAL

Dre Roseline Lorrain m.v., Dipl. AVDC

1 Observez : la symétrie faciale, les muscles de la mastication, les yeux et les narines.

2 Évaluez l'occlusion : en soulevant les lèvres (gardez la gueule fermée)
Observez l'occlusion de face et de chaque côté.

Normale :



de face



en latéral



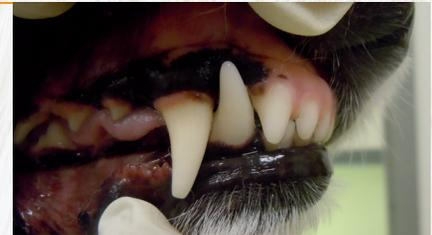

Classe 1 :

Relation maxillo-mandibulaire normale, une ou plusieurs dents sont déplacées



Classe 2 :

Distocclusion mandibulaire



Classe 3 :

Mésiocclusion mandibulaire



Classe 4 :

Asymétrie maxillo-mandibulaire

3 Comptez les dents : débutez par les dents reconnaissables, soit les carnassières (PM4 maxillaires (08) et M1 mandibulaires (09)).



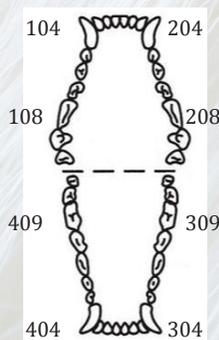

CHIEN 42 DENTS (chiot 28 dents)



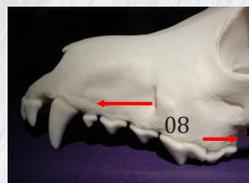

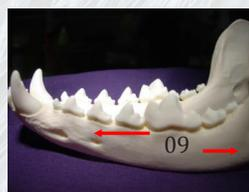

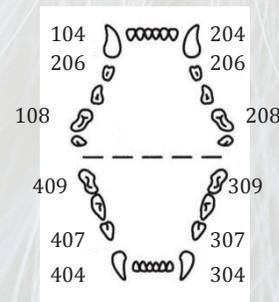

CHAT 30 DENTS (chaton 26 dents)

4 Notez : l'indice de plaque, de tartre et de gingivite.

5 Identifiez : les anomalies

6 Ouvrir la gueule : confirmez la présence des dernières molaires et évaluez le palais, les tissus mous et sous la langue.